CASI CLINICI

Dr.ssa Ambra Carolina Redaelli

AGGIORNAMENTO APEO 2022



ERITRODISESTESIA PALMOPLANTARE o EPP

- K MAMMARIO METASTATICO HER2+
- TERAPIA: T-DM1 (TRASTUZUMAB EMTANSINE)
- PROTOCOLLO 2A
- PROTOCOLLO 2C











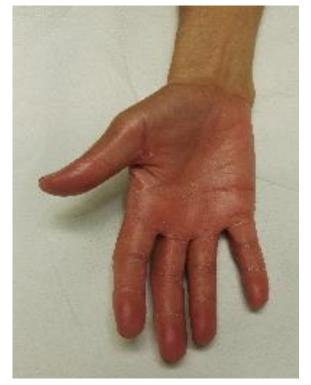

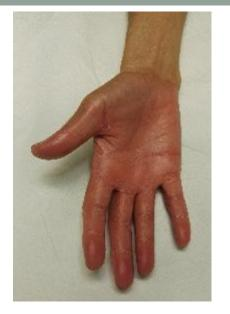

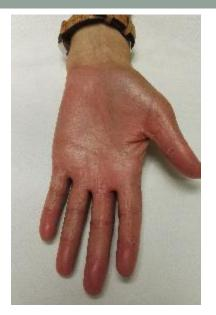

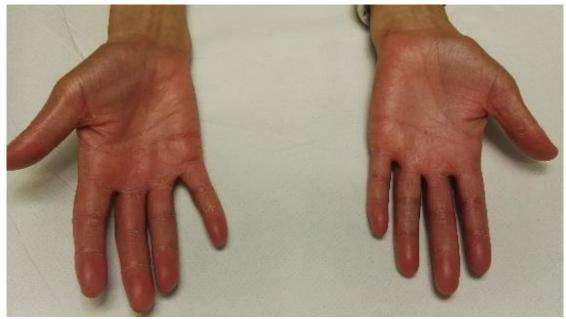

® APEO tutti i diritti riservati – ogni riproduzione vietata





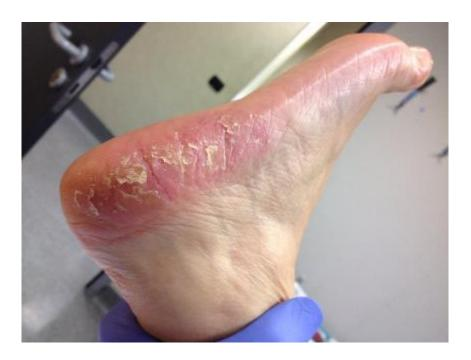

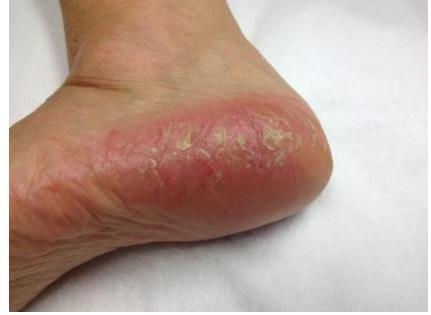

RASH VISO

- K MAMMARIO
- TERAPIA: PERTUZUMAB
- Questo rash è di grado superiore al 1
 Quindi è di competenza medica
- PROTOCOLLO 2A



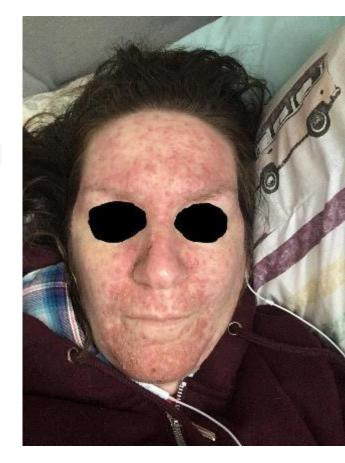

RASH VISO controllo della pigmentazione





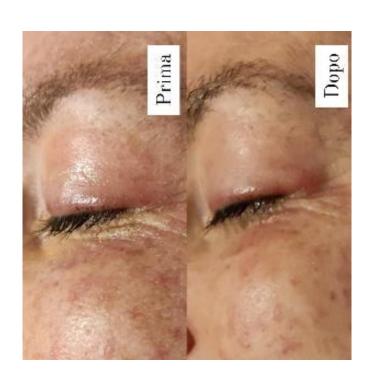

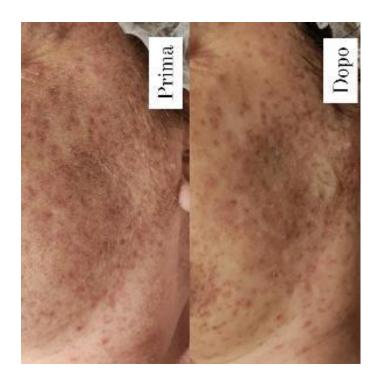

RASH E PRURITO CORPO

CARCINOMA POLMONARE NON A PICCOLE CELLULE

(NSCLC)

TERAPIA PEMBROLIZUMAB

• PROTOCOLLO 2B

L'attenzione deve essere mirata Alla secchezza ed al prurito che può generare nuove lesioni











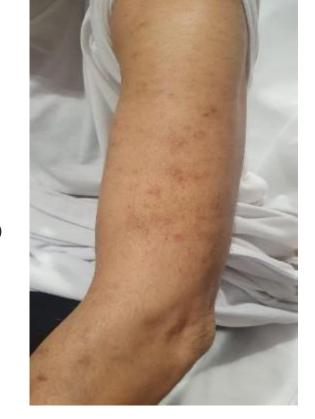

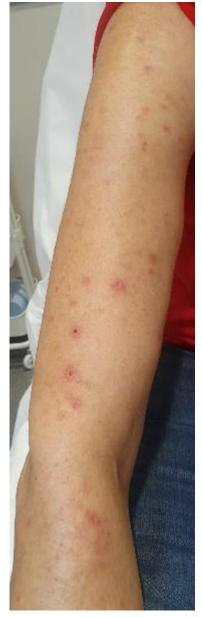

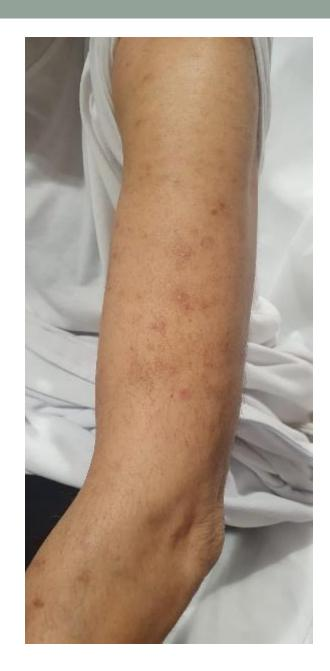

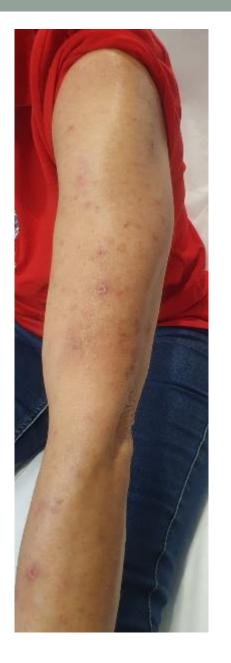

® APEO tutti i diritti riservati – ogni riproduzione vietata

EPP e PERIONISSI

- K MAMMARIO
- TERAPIA: LAPATINIB e trastuzumab
- PROTOCOLLO 2A
- PROTOCOLLO 2C









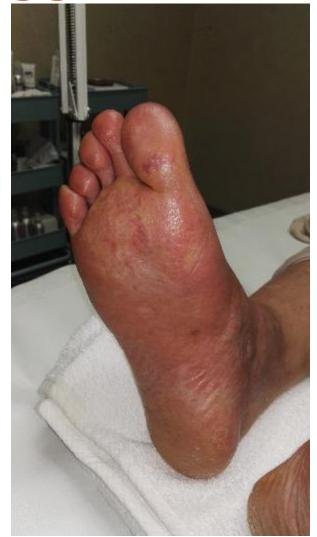

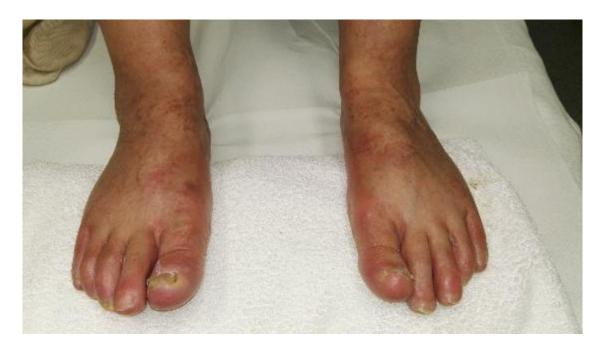

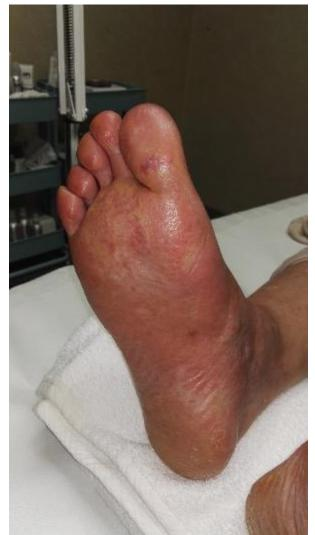

PAZIENTE CON KA MAMMARIO SX TRIPLO NEGATIVO (recidiva, la prima nel 2017)

Chemioterapie (Carbonplatino+Taxolo)

EMATOMI SUBUNGUEALI E MELANONICHIE

PROTOCOLLO 2C













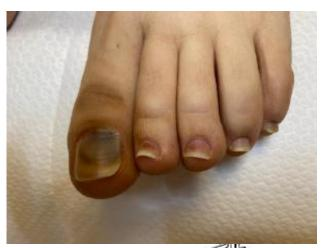

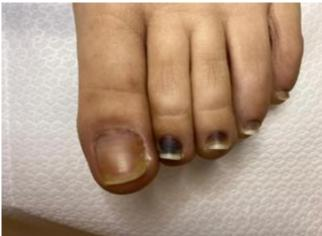

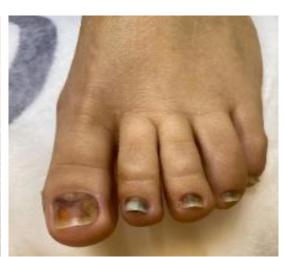

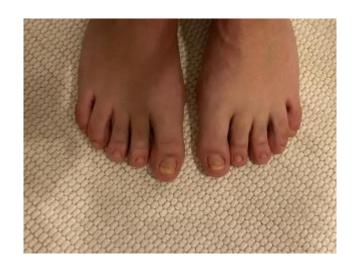

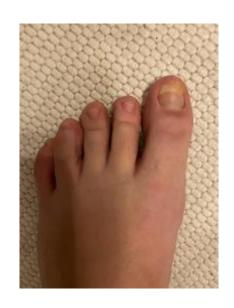

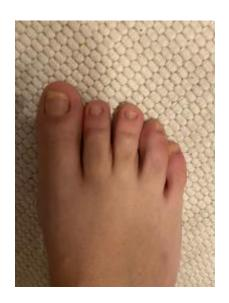

PAZIENTE CON KA MAMMARIO DX

- TAXOLO+TRASTUZUMAB
- PROTOCOLLO 2C





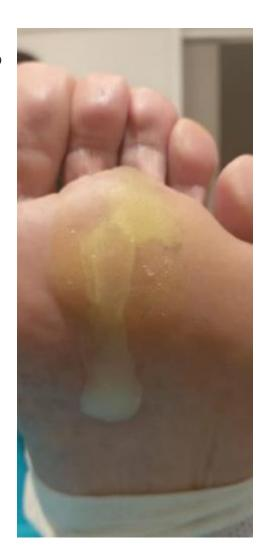

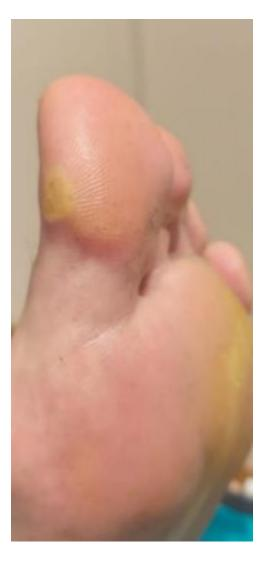

PAZIENTE CON KA STOMACO

- GASTRECTOMIA + SEDUTE 25 DI RADIOTERAPIA
- PROTOCOLLO 4 + TRATTAMENTO CICATRICE



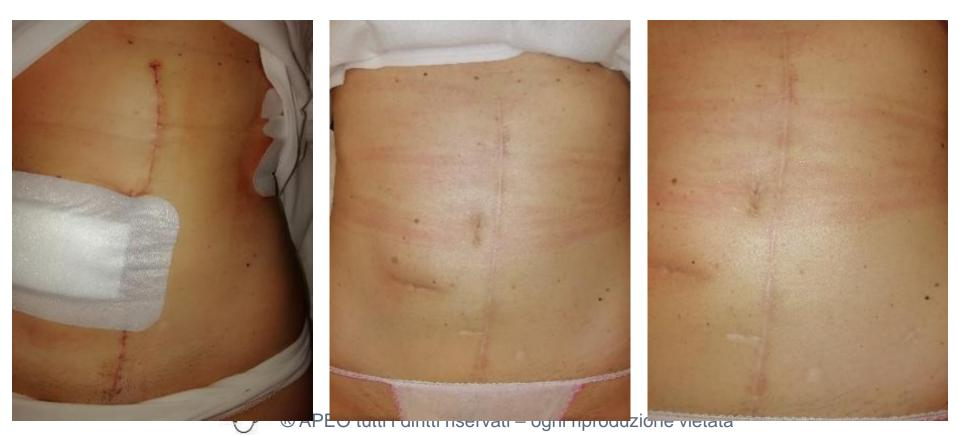

PAZIENTE CON RECIDIVA SENO, POLMONI, OSSA, FEGATO 2016

- CAPECITABINA + LAPATINIB
- E di competenza medica





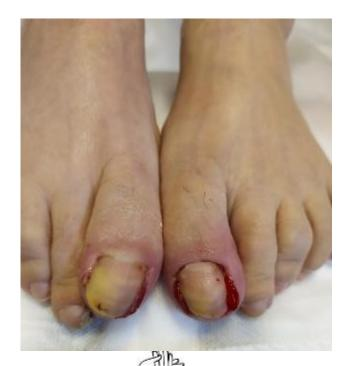

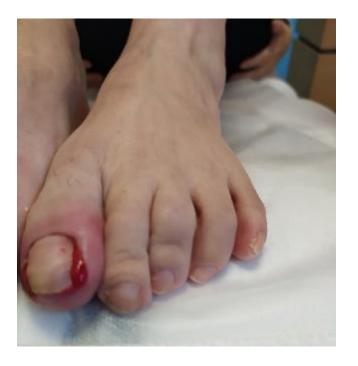

PAZIENTE CON KA MAMMARIO DX + DIABETE

TAXOLO + TRASTUZUMAB POI RADIOTERAPIA PROTOCOLLO 2C





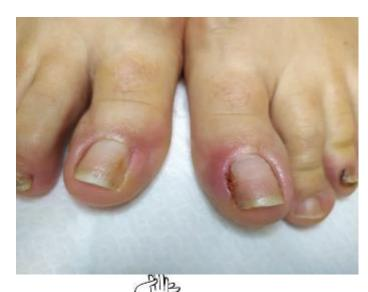

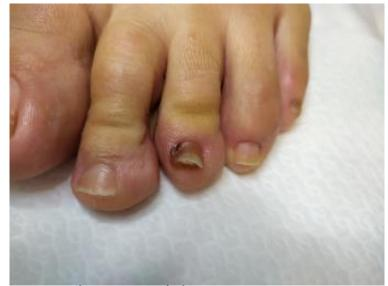

PAZIENTE CON LEUCEMIA LINFATICA CRONICA

Chemioterapico con

R-idelalisib ibritumumab

PROTOCOLLO 2C



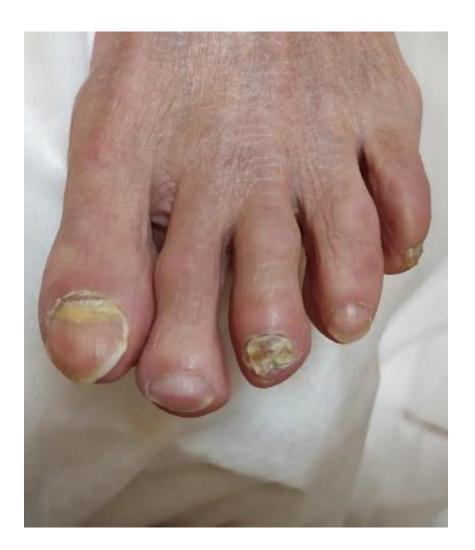

ALTERAZIONE COLORE LETTO UNGUEALE DA CAPECITABINA E LAPATINIB







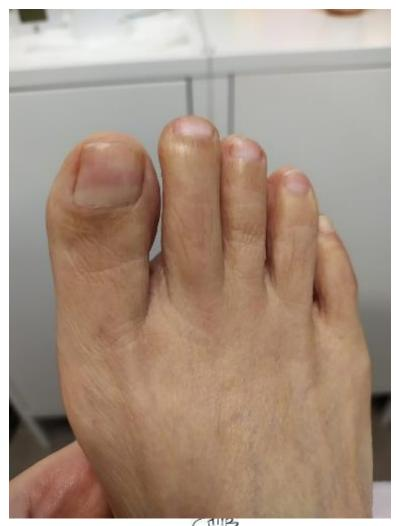

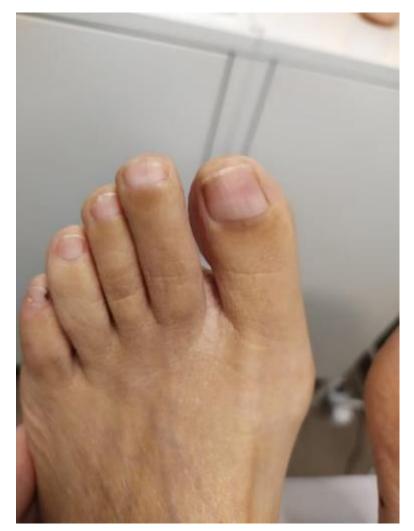

GRAZIE!

